

<p>【イベント名】 第50回 APAN 会議 眼科 1</p>	<p>【概要】 会議中、音・映像の送受信に問題はなかったが、エコーや遅延が生じることがあった。今回、初めての海外施設として、インドのサンカーラ・ネスララヤ病院から講演者を招待し、インドの眼科医から多くの知識・経験を学ぶことができた。第50回APAN会議の眼科セッションはとてもエキサイティングで友好的な雰囲気のなか行われ、今まで以上に議論が盛り上がった。</p>
<p>【期日】 2020.08.04</p>	
<p>【会場】 ベトナム国立眼科研究所 (ベトナム), フエ中央病院 (ベトナム), 108 陸軍中央病院 (ベトナム), 第103 陸軍病院 (ベトナム), サンカーラ・ネスララヤ病院 (インド)</p>	



座長のDr. Nghia (左)。
撮影場所：九州大学病院



ベトナム国立眼科研究所の様子。
撮影場所：九州大学病院

• 37y Female

Symptoms:

- Red eye (nasal of LE)
- Blurred vision
- Pain
- Double vision

提示されたスライド。
撮影場所：九州大学病院

提示されたスライド。
撮影場所：九州大学病院



サンカーラ・ネスララヤ病院の様子。
撮影場所：九州大学病院



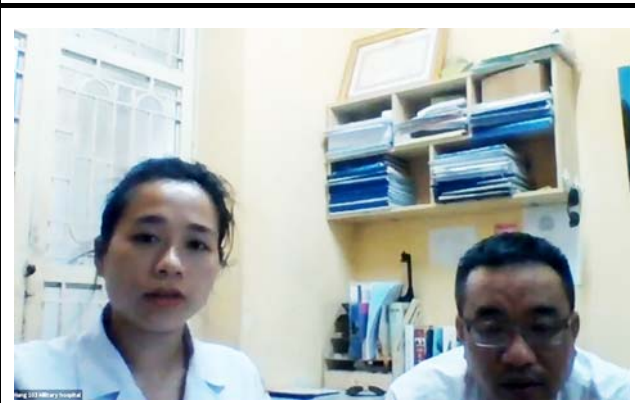

第103陸軍病院の様子。
撮影場所：九州大学病院