

<p>【イベント名】 第3回 インドネシア内視鏡症例カンファレンス</p>	<p>【概要】 第3回インドネシア内視鏡症例カンファレンスはインドネシアのスラバヤにあるアイルランガ大学医学部、内科学科消化器・肝臓部門の主催で行われた。消化器内視鏡の症例が2件示され、非常に活発な討議が行われた。映像・音声は共にクリアであった。TEMDECチームと全てのインドネシアの参加者にお礼を述べたい。このイベントがインドネシアの消化器病学および消化器内視鏡の進歩を加速することを切に願う。</p>
<p>【期日】 2016.12.22</p>	
<p>【会場】 インドネシア大学 (インドネシア), アイルランガ大学 (インドネシア), スマトラウタラ大学 (インドネシア), パジャジャラン大学 (インドネシア), ディポネゴロ大学 (インドネシア), ガジャ・マダ大学 (インドネシア), ウダヤナ大学 (インドネシア), セベラス・マレット大学 ムワルディ病院 (インドネシア), ハサヌディン大学 (インドネシア), ブラウィジャヤ大学 (インドネシア), ファトマワティ病院 (インドネシア), プルサハバタン病院 (インドネシア), 九州大学病院 (日本)</p>	



モニタに表示される接続施設。

撮影場所：九州大学病院



ウダヤナ大学の様子。

撮影場所：ウダヤナ大学



セベラス・マレット大学 ムワルディ病院の様子。

撮影場所：セベラス・マレット大学 ムワルディ病院



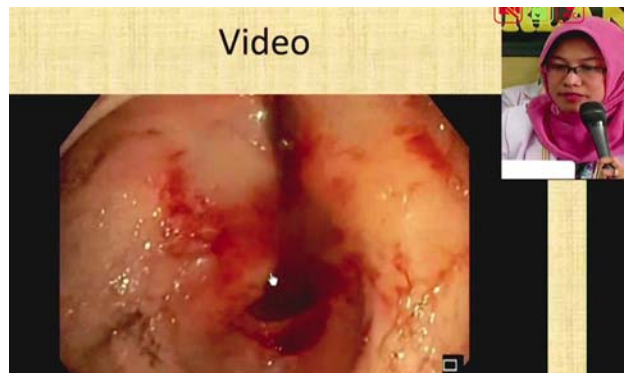

提示された内視鏡動画。

撮影場所：九州大学病院



ハサヌディン大学の様子。

撮影場所：ハサヌディン大学



パジャジャラン大学の様子。

撮影場所：パジャジャラン大学